



Кальцетин, Эпоксидин®, Полиакрилин, РеЛайт®



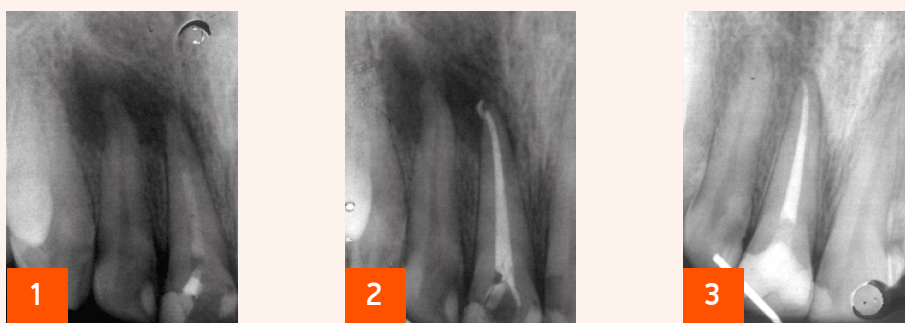

Диагноз: 11 – K04.5 Хронический гранулирующий периодонтит (апикальная гранулема).

1 — исходная ситуация (зуб 11 — хронический гранулирующий периодонтит, зуб 12 — кариозное поражение IV класса по Блеку, пульпа витальная, ЭОД 6 мкА)

2 — корневой канал зуба 11 запломбирован эндодонтической пастой **Кальцетин**, небольшое количество материала выведено за верхушку, наложена герметичная повязка, замена пасты осуществлялась каждые 3 недели

3 — через 4 месяца корневой канал зуба 11 запломбирован методом латеральной компакции при помощи гуттаперчевых штифтов и пасты **Эпоксидин®**, восстановление коронки зуба проведено СИЦ **Полиакрилин** и композитом **РеЛайт®**, зуб 12 восстановлен композитом **РеЛайт®**

Благодарим автора за предоставленный материал